



**Idade:** 16    **Sexo:** M

**Solicitante:** Dr(a) Lucas Alberton Feler **Data de Realização:** 27/08/2024 09:30

## Análise USP





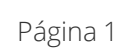

**Paciente:** JONATHAN SILVA FERNANDES

**Idade:** 16 **Sexo:** M

**Solicitante:** Dr(a) Lucas Alberton Feler **Data de Realização:** 27/08/2024 09:30

### Análise USP

	Fator	Valor Obtido	Padrão	Desvio	Classe	Representação Gráfica
1	N-Pog.Po.Orb (N-Pog.Po.Orb)	92,074°	88 ± 1	4,074	---	
2	NAP ((f)NA.APog)	-4,026°	0 ± 2	-4,026	Perfil côncavo	
3	S-N.A (S-N.A)	80,6°	82 ± 2	-1,4	Bom posicionamento	
4	S-N.B (S-N.B)	81,446°	80 ± 2	1,446	Bom posicionamento	
5	A-N.B ((A-N).(N-B))	-0,845°	2 ± 2	-2,845	Cl III esquelética	
6	S-N.D (S-N.D)	80,357°	76 ± 0	4,357	---	
7	N-S.Gn (N-S.Gn)	65,958°	67 ± 0	-1,042	---	
8	SN.Ocl (S-N.Ppd-lij)	3,074°	14 ± 0	-10,926	---	
9	S-N.Go-Me (S-N.Go-Me)	22,417°	32 ± 0	-9,583	---	
10	Go-Gn.Ocl (Go-Gn.Ocl)	12,015°	18 ± 0	-5,985	---	
11	1/.1 ((Ais-lis).(Aii-lii))	106,436°	131 ± 0	-24,564	---	
12	1/.NS (1/.NS)	131,61°	103 ± 0	28,61	---	
13	/1-Orbita (/1-Orbita)	20,049mm	5 ± 0	15,049	---	
14	1/.NA (1/.NA)	51,01°	22 ± 5	29,01	Incisivo superior vestibularizado	
15	1/-NA (1/-NA)	14,857mm	4 ± 0	10,857	Incisivo superior protruído	
16	/1.NB ((lii-Aii).(N-B))	23,4°	25 ± 4	-1,6	Bom posicionamento	
17	/1-NB (lii-(N-B))	3,828mm	4 ± 0	-0,172	Bom posicionamento	
18	/1-NPog (lii-(N-Pog))	2,4mm	0 ± 0	2,4	---	
19	H.N-B (H.N-B)	11,685°	10,5 ± 1,5	1,185	---	
20	H-Nariz (Pn-LsPog')	3,713mm	10 ± 1	-6,287	---	
21	Pog-NB (Pog-(N-B))	2,039mm	---	-6,287	---	
22	Eminência Mentoniana (B-E-Go-Me)	5,141mm	7 ± 1	-1,859	---	
23	FMIA ((Po-Or).(Aii-lii))	67,539°	68 ± 0	-0,461	---	
24	FMA ((Go-Me).(Po-Or))	12,923°	25 ± 0	-12,077	---	



**Paciente:** JONATHAN SILVA FERNANDES  
**Idade:** 16    **Sexo:** M  
**Solicitante:** Dr(a) Lucas Alberton Feler    **Data de Realização:** 27/08/2024 09:30

	Fator	Valor Obtido	Padrão	Desvio	Classe	Representação Gráfica
25	IMPA ((Me-Go).(Aii-lII))	99,538°	87 ± 0	12,538	---	
26	TPi (TPi)	-6,104mm	---	12,538	---	
Grupo						
27	/1-Linha I (Iii-P'E)	-4,183mm	0 ± 0	-4,183	---	
28	Go-Me.V-T (Go-Me.V-T)	75,571°	72 ± 0	3,571	---	
29	F.V-T (F.V-T)	91,506°	81 ± 0	10,506	---	
30	A-V-T (A-V-T)	2,407mm	3 ± 0	-0,593	---	
31	Iii-V-T (Iii-V-T)	6,812mm	6 ± 0	0,812	---	
32	H.V-T (H.V-T)	12,252°	5 ± 0	7,252	---	
33	NA.APog (NA.APog)	4,026°	---	7,252	---	
34	Convexidade do Ponto A (A-N-Pog)	-1,809mm	---	7,252	---	



**Paciente:** JONATHAN SILVA FERNANDES  
**Idade:** 16    **Sexo:** M  
**Solicitante:** Dr(a) Lucas Alberton Feler    **Data de Realização:** 27/08/2024 09:30

## ANÁLISE SINTÉTICA

### Análise USP

NAP:	Perfil côncavo
S-N.A:	Bom posicionamento
S-N.B:	Bom posicionamento
A-N.B:	CI III esquelética
1/.NA:	Incisivo superior vestibularizado
1/-NA:	Incisivo superior protuído
/1.NB:	Bom posicionamento
/1-NB:	Bom posicionamento